

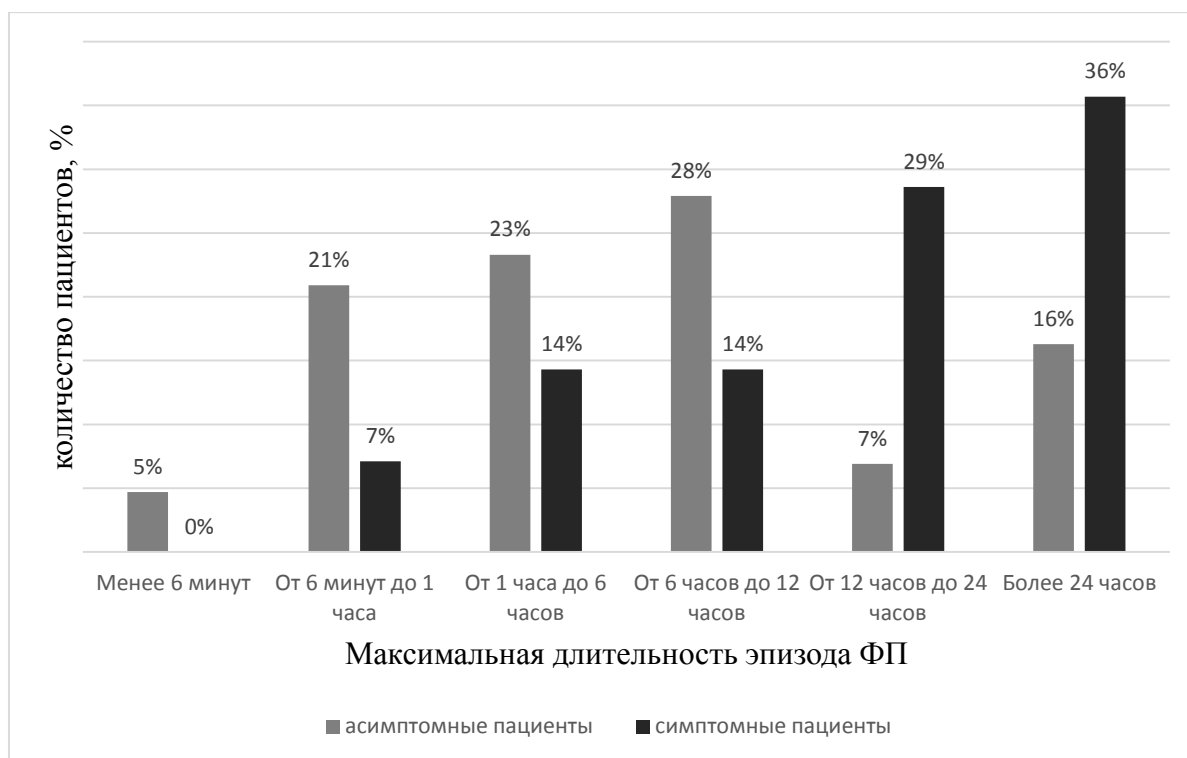


Рисунок 2. Максимальная длительность эпизода фибрилляции предсердий при первичной детекции у симптомных и асимптомных пациентов