

Острый коронарный синдром как редкое проявление метастатического поражения сердца при меланоме: клинический случай

Гвоздева А. Д., Яковлев С. А., Близнюк С. А., Комарова А. Г., Багателия З. А.

Введение. Клинические проявления опухолей сердца неспецифичны и могут быть схожи с различными сердечно-сосудистыми заболеваниями. Одним из наиболее частых источников вторичных опухолей сердца является меланома. Диагностика метастатического поражения сердца при меланоме представляет сложности ввиду преимущественно бессимптомного течения.

Описание случая. Представлен клинический случай, описывающий редкое клиническое проявление меланомы под маской острого инфаркта миокарда у пациента 51 года, перенесшего 5 лет назад иссечение меланомы кожи плеча, лимфаденэктомию и иммунотерапию ниволумабом. Пациенту назначена комбинированная иммунотерапия ниволумабом и ипилимумабом. Контрольное обследование (магнитно-резонансная томография сердца, позитронно-эмиссионная томография, совмещенная с компьютерной томографией) через 3 мес. продемонстрировало значительный регресс размеров и метаболической активности опухолевых очагов как в сердце, так и в других органах.

Дискуссия. Несмотря на преимущественно бессимптомное течение, метастатическое поражение сердца при меланоме может проявляться болевым синдромом в грудной клетке, ишемическими изменениями на ЭКГ и повышением уровня кардиоспецифических ферментов, что создает картину острого коронарного синдрома. Представленный случай демонстрирует высокую эффективность комбинированной иммунотерапии в достижении регресса метастазов меланомы в сердце и других органах.

Ключевые слова: опухоли сердца, меланома, инфаркт миокарда без обструкции коронарных артерий, магнитно-резонансная томография сердца, клинический случай.

Отношения и деятельность: нет.

Московский многопрофильный научно-клинический центр им. С. П. Боткина, Москва, Россия.

Гвоздева А. Д. – к.м.н., н.с., ORCID: 0000-0002-5684-9842, Яковлев С. А. – врач ультразвуковой диагностики, ORCID: 0000-0002-8254-2625, Близнюк С. А. – к.м.н., н.с., ORCID: 0000-0002-2619-1592, Комарова А. Г. – к.м.н., в.н.с. ORCID: 0000-0002-8633-7012, Багателия З. А. – д.м.н., профессор, в.н.с., ORCID: 0000-0001-5699-3695.

✉ Автор, ответственный за переписку (Corresponding author): gvozdevaannalech@gmail.com

АСТ – аспаратаминотрансфераза, ГГТ – гамма-глутамилтрансфераза, ЛЖ – левый желудочек, МРТ – магнитно-резонансная томография, ОКС – острый коронарный синдром, ПЭТ/КТ – позитронно-эмиссионная томография, совмещенная с компьютерной томографией, РФП – радиофармпрепарат, ФВ – фракция выброса, ФП – фибрилляция предсердий, ЭКГ – электрокардиография.

Рукопись получена 18.07.2025

Рецензия получена 30.07.2025

Принята к публикации 12.08.2025



Для цитирования: Гвоздева А. Д., Яковлев С. А., Близнюк С. А., Комарова А. Г., Багателия З. А. Острый коронарный синдром как редкое проявление метастатического поражения сердца при меланоме: клинический случай. *Российский кардиологический журнал*. 2025;30(10S):6479. doi: 10.15829/1560-4071-2025-6479. EDN: JWWOCE

Acute coronary syndrome as a rare manifestation of melanoma with cardiac metastasis: a case report

Gvozdeva A. D., Yakovlev S. A., Bliznyuk S. A., Komarova A. G., Bagatelia Z. A.

Introduction. Clinical manifestations of cardiac tumors are nonspecific and can be similar to various cardiovascular diseases. One of the most common sources of secondary cardiac tumors is melanoma. Diagnosis of melanoma with cardiac metastasis is difficult due to the predominantly asymptomatic course.

Case description. A case report describes a rare clinical manifestation of melanoma under the guise of acute myocardial infarction in a 51-year-old patient who underwent excision of upper limb melanoma, lymphadenectomy and immunotherapy 5 years ago. The patient was prescribed combination immunotherapy with nivolumab and ipilimumab. Control examination (cardiac magnetic resonance imaging, combined positron emission-computed tomography) after 3 months demonstrated significant regression of the size and metabolic activity of tumor foci both in the heart and in other organs.

Discussion. Despite the predominantly asymptomatic course, cardiac metastasis of melanoma can manifest with chest pain, ischemic abnormalities in the ECG and increased cardiac biomarkers, which creates a picture of acute coronary syndrome. The presented case demonstrates the high efficiency of combination immunotherapy in achieving regression of melanoma metastases in the heart and other organs.

Keywords: heart tumors, melanoma, myocardial infarction with non-obstructive coronary arteries, cardiac magnetic resonance imaging, case report.

Relationships and Activities: none.

Botkin Multidisciplinary Scientific-Clinical Center, Moscow, Russia.

Gvozdeva A. D. ORCID: 0000-0002-5684-9842, Yakovlev S. A. ORCID: 0000-0002-8254-2625, Bliznyuk S. A. ORCID: 0000-0002-2619-1592, Komarova A. G. ORCID: 0000-0002-8633-7012, Bagatelia Z. A. ORCID: 0000-0001-5699-3695.

Corresponding author: gvozdevaannalech@gmail.com

Received: 18.07.2025 **Revision Received:** 30.07.2025 **Accepted:** 12.08.2025

For citation: Gvozdeva A. D., Yakovlev S. A., Bliznyuk S. A., Komarova A. G., Bagatelia Z. A. Acute coronary syndrome as a rare manifestation of melanoma with cardiac metastasis: a case report. *Russian Journal of Cardiology*. 2025;30(10S):6479. doi: 10.15829/1560-4071-2025-6479. EDN: JWWOCE

Ключевые моменты

- Метастатическое поражение сердца необходимо рассматривать в качестве возможной причины острого коронарного синдрома, особенно у пациентов, имеющих анамнез онкологических заболеваний.
- Магнитно-резонансная томография сердца является ключевым методом при дифференциальной диагностике причин повреждения миокарда у пациентов с острым коронарным синдромом без обструкции коронарных артерий.
- Современная иммунотерапия эффективна в отношении регресса метастазов меланомы в сердце и позволила улучшить прогноз пациентов с прогрессирующей меланомой.

Key messages

- Metastatic cardiac involvement should be considered as a possible cause of acute coronary syndrome, especially in patients with a history of cancer.
- Cardiac magnetic resonance imaging is a key method in the differential diagnosis of myocardial injury in patients with acute coronary syndrome with non-obstructive coronary arteries.
- Modern immunotherapy is effective in reducing melanoma metastases to the heart and has improved the prognosis of patients with progressive melanoma.

Введение

Опухоли сердца относятся к группе редких заболеваний. Распространенность первичных опухолей сердца составляет около 0,3% по данным аутопсий, тогда как вторичные образования встречаются в 20-40 раз чаще [1]. Источником последних служат злокачественные опухоли различной локализации, среди которых наиболее распространены меланома, рак молочной железы, легких, а также лимфомы [1].

Клинические проявления опухолей сердца обусловлены преимущественно их локализацией и размером, при этом в большинстве случаев симптомы неспецифичны. Вторичные опухоли сердца часто приводят к перикардiallyму выпоту, могут проявляться нарушениями ритма сердца, эмболическими осложнениями или сердечной недостаточностью [2]. Однако во многих ситуациях симптомы могут полностью отсутствовать: было показано, что у 12% пациентов с онкологическими заболеваниями метастатическое поражение сердца не сопровождалось наличием симптомов и являлось случайной находкой при аутопсии [3].

Болевой синдром в грудной клетке является редким проявлением метастатического поражения сердца, который, в сочетании с вторичными изменениями сегмента ST на электрокардиограмме (ЭКГ), может имитировать острый коронарный синдром (ОКС) [4]. В данной статье представлен случай, иллюстрирующий особенности дифференциальной диагностики и терапии метастатического поражения сердца у пациента с меланомой, чья клиническая картина соответствовала ОКС с подъемом сегмента ST.

Клинический случай

Мужчина 51 года с длительным анамнезом артериальной гипертензии и установленным диагнозом меланомы кожи левого плеча (pT3bN0M0, BRAF-wt), перенесший 5 лет назад иссечение первичной опухоли, лимфаденэктомию и иммунотерапию ниволумабом, поступил в реанимационное отделение с интенсивной "простреливающей" болью в правой половине грудной клетки. Боль возникла в покое, усиливалась при глубоком вдохе и перемене положения тела. За двое суток до госпитализации также отмечались рвота, диарея и эпизод повышения температуры тела до 38С.

На ЭКГ при поступлении зарегистрирована фибрилляция предсердий (ФП) с частотой сердечных сокращений около 117 уд/мин., элевация сегмента ST в отведениях V2-V5 (рисунок 1). Артериальное давление составило 150/80 мм рт.ст. При эхокардиографическом исследовании выявлена гипертрофия левого желудочка (ЛЖ) с утолщением межжелудочковой перегородки до 16 мм, сохранная систолическая функция ЛЖ (фракция выброса - 71%); зон нарушенной локальной сократимости и значимой клапанной патологии не обнаружено. В лабораторных анализах обращало внимание повышение уровня печеночных ферментов (АСТ 381 Ед/л, ГГТ 2369 Ед/л), гипокалиемия (концентрация ионов калия в крови 2,9 ммоль/л). Уровень высокочувствительного тропонина составил 88 нг/л (N <11 нг/л). Была выполнена экстренная коронарография, по данным которой не было выявлено значимых стенозов коронарных артерий. На фоне коррекции электролитных нарушений пароксизм ФП был купирован. Пациенту был установлен предварительный диагноз инфаркта миокарда без обструкции коронарных артерий.

С целью исключения иных причин повреждения миокарда была проведена магнитно-резонансная томография (МРТ) сердца с контрастированием, по данным которой выявлены множественные интрамиокардиальные образования в стенках обоих желудочков. Наибольший очаг (40×26 мм) локализовался в области верхушки ЛЖ. Неоднородное накопление контраста в раннюю и отсроченную фазы, сопутствующие признаки отека миокарда и данные анамнеза позволили заподозрить метастатическое поражение сердца.

Пациенту была выполнена позитронно-эмиссионная томография, совмещенная с компьютерной томографией (ПЭТ/КТ), выявившая очаг гиперфиксации радиофармпрепарата (РФП) в области верхушки сердца (рисунок 2), множественные образования в брюшной полости, забрюшинном пространстве и малом тазу с гиперфиксацией РФП, а также множественные метаболически активные очаги в костях скелета.

По решению онкоконсилиума пациенту была назначена комбинированная иммунотерапия (ниволумаб + ипилимумаб). При выписке также назначена антикоагулянтная терапия (ривароксабан 20 мг), гипотензивная терапия (эналаприл 10 мг, амлодипин 5 мг), бисопролол 5 мг. На фоне иммунотерапии через несколько месяцев была отмечена положительная динамика в виде регресса размеров и количества образований. По данным МРТ сердца через 3 месяца наблюдалось значительное уменьшение метастазов в размерах (размер наибольшего образования в области верхушки ЛЖ составил около 18х11 мм, рисунок 3).

По данным ПЭТ/КТ отмечался регресс метаболической активности РФП в верхушке сердца, уменьшение размеров и снижение метаболизма РФП в образованиях брюшной полости, забрюшинного пространства и малого таза, уменьшение гиперметаболизма РФП в очагах в костях и мягких тканях. Серьезных нежелательных явлений на фоне лечения не отмечено, после нескольких сеансов комбинированной терапии пациент продолжил терапию ниволумабом в режиме монотерапии.

Обсуждение

Представленный случай иллюстрирует редкое клиническое проявление метастатического поражения сердца при меланоме, манифестировавшее под маской острого инфаркта миокарда без обструкции коронарных артерий.

Согласно данным ряда исследований, у 5-10% пациентов, госпитализированных с ОКС, не обнаруживается значимых стенозов при коронарографии [5, 6]. В подобных случаях одним из ключевых диагностических методов, позволяющих дифференцировать ишемическую этиологию повреждения миокарда от других причин (таких как миокардит, кардиомиопатия такоубо и др.), является МРТ сердца с контрастированием [7]. В ретроспективном исследовании 888 пациентов с ОКС без обструктивного поражения коронарных артерий, которым была выполнена МРТ сердца, инфаркт миокарда был подтвержден лишь у 27% пациентов, тогда как в 73% случаев было выявлено неишемическое повреждение миокарда [7].

В редких случаях опухоли сердца могут сопровождаться болевым синдромом в грудной клетке, который в сочетании с повышенным уровнем кардиоспецифических биомаркеров и «ишемическими» изменениями ЭКГ может расцениваться как ОКС. Изменения сегмента ST характерны для вторичных опухолей сердца. Показано, что элевация сегмента ST при отсутствии симптомов ишемии обладает высокой специфичностью в отношении диагностики метастатического поражения сердца у пациентов со злокачественными новообразованиями [8]. Подобные изменения могут быть обусловлены опухолевой инфильтрацией миокарда и/или перикарда, инвазией или компрессией коронарных артерий, а также сопутствующим мио- или перикардитом или кардиомиопатией такоубо [9].

Эхокардиография служит первоначальным методом диагностики опухолей сердца, однако имеет ряд ограничений, таких как оператор-зависимость, плохое качество изображения у пациентов с узкими акустическими окнами и невозможность описать тканевую структуру опухоли. МРТ с контрастированием является одним из ключевых методов диагностики образований сердца, позволяя детально охарактеризовать их морфологию, а также и взаимоотношения с окружающими тканями, что имеет важное значение для дифференциальной диагностики опухолей сердца [10].

Меланома относится к одним из наиболее частых источников вторичных опухолей сердца. Большинство случаев метастатического поражения сердца при меланоме не сопровождается появлением клинических симптомов, и часто метастазы меланомы обнаруживаются лишь при аутопсии [11]. До появления современной иммунотерапии

прогноз при метастатической меланоме оставался крайне неблагоприятным с 5-летней выживаемостью около 5–10% [12]. Применение иммунотерапевтических препаратов произвело революцию в лечении метастатической меланомы. Ниволумаб и ипилимумаб являются ингибиторами контрольных точек иммунного ответа; применение их как в монотерапии, так и в комбинации сопровождается существенным увеличением общей выживаемости среди пациентов с прогрессирующей меланомой [13]. По данным анализа исследования CheckMate 067 10-летняя общая выживаемость составила 43% в группе комбинированной терапии ниволумаб+ипилимумаб, 37% в группе ниволумаба и 19% в группе ипилимумаба [14].

Заключение

Клинический случай подчеркивает необходимость включения метастатического поражения сердца в дифференциально-диагностический ряд у пациентов с ОКС, особенно при отягощенном онкологическом анамнезе. МРТ сердца является методом выбора при дифференциальной диагностике причин повреждения миокарда у пациентов с ОКС без обструктивного поражения коронарных артерий. Современная иммунотерапия позволяет достичь регресса метастазов меланомы в сердце и других органах.

От пациента получено письменное добровольное информированное согласие на публикацию результатов его обследования и лечения.

Список литературы:

1. Tyebally S, Chen D, Bhattacharyya S, et al. Cardiac Tumors: JACC CardioOncology State-of-the-Art Review. JACC CardioOncol. 2020; 2:293-311. doi: 10.1016/j.jaccao.2020.05.009.
2. Paraskevaidis IA, Michalakeas CA, Papadopoulos CH, et al. Cardiac tumors. ISRN Oncol. 2011; 2011:208929. doi: 10.5402/2011/208929.
3. Klatt EC, Heitz DR. Cardiac metastases. Cancer. 1990; 65:1456-9. doi: 10.1002/1097-0142(19900315)65:6<1456::aid-cnrcr2820650634>3.0.co;2-5.
4. Goldberg AD, Blankstein R, Padera RF. Tumors metastatic to the heart. Circulation. 2013; 128:1790-4. doi: 10.1161/CIRCULATIONAHA.112.000790.
5. Pasupathy S, Air T, Dreyer RP, et al. Systematic review of patients presenting with suspected myocardial infarction and nonobstructive coronary arteries. Circulation. 2015; 131:861–70. doi: 10.1161/CIRCULATIONAHA.114.011201.
6. Barr PR, Harrison W, Smyth D, et al. Myocardial infarction without obstructive coronary artery disease is not a benign condition (ANZACS-QI 10). Heart Lung Circ. 2018; 27:165–74. doi: 10.1016/j.hlc.2017.02.023.
7. Liang K, Bisaccia G, Leo I, et al. CMR reclassifies the majority of patients with suspected MINOCA and non MINOCA. Eur Heart J Cardiovasc Imaging. 2023; 25:8-15. doi: 10.1093/ehjci/jead182.
8. Cates CU, Virmani R, Vaughn WK, et al. Electrocardiographic markers of cardiac metastasis. Am Heart J. 1986; 112:1297-303. doi: 10.1016/0002-8703(86)90363-7.
9. Ndukwe M, Zheng J, Collins B, et al. Cardiac Metastasis of Pulmonary Spindle Cell Carcinoma Mimicking Lateral ST-Segment Elevation Myocardial Infarction. JACC Case Rep. 2025; 30:103322. doi: 10.1016/j.jaccas.2025.103322.
10. Gatti M, D'Angelo T, Muscogiuri G, et al. Cardiovascular magnetic resonance of cardiac tumors and masses. World J Cardiol. 2021; 13:628-649. doi: 10.4330/wjc.v13.i11.628.
11. Poulsen CB, Weile KS, Schmidt H, et al. A case report: metastasis of melanoma to the heart in an era of immunotherapy. Eur Heart J Case Rep. 2019; 3:1-7. doi: 10.1093/ehjcr/ytz182.
12. Uprety D, Bista A, Chennamadhavuni A, et al. Survival trends among patients with metastatic melanoma in the pretargeted and the post-targeted era: a US population-based study. Melanoma Res. 2018; 28:56-60. doi: 10.1097/CMR.0000000000000394.
13. Wolchok JD, Chiarion-Sileni V, Gonzalez R, et al. Long-term outcomes with nivolumab plus ipilimumab or nivolumab alone versus ipilimumab in patients with advanced melanoma. J Clin Oncol 2022; 40:127–37. doi: 10.1200/JCO.21.02229.

14. Wolchok JD, Chiarion-Sileni V, Rutkowski P, et al; CheckMate 067 Investigators. Final, 10-Year Outcomes with Nivolumab plus Ipilimumab in Advanced Melanoma. N Engl J Med. 2025; 392:11-22. doi: 10.1056/NEJMoa2407417.

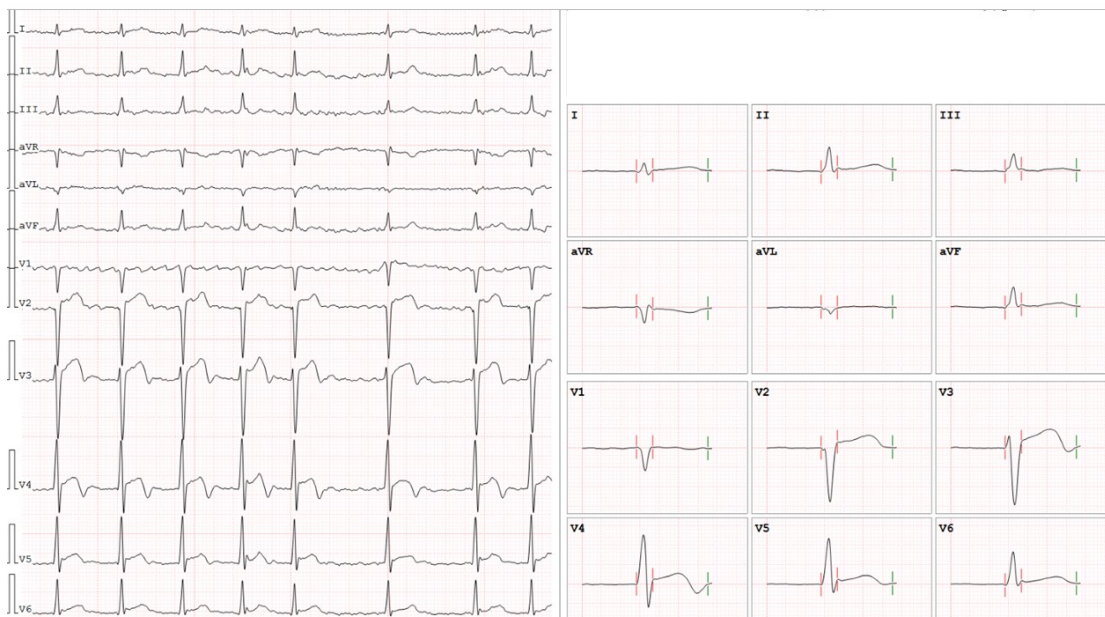

Рис.1. Электрокардиография при поступлении: фибрилляция предсердий, элевация сегмента ST в отведениях V2-V5.

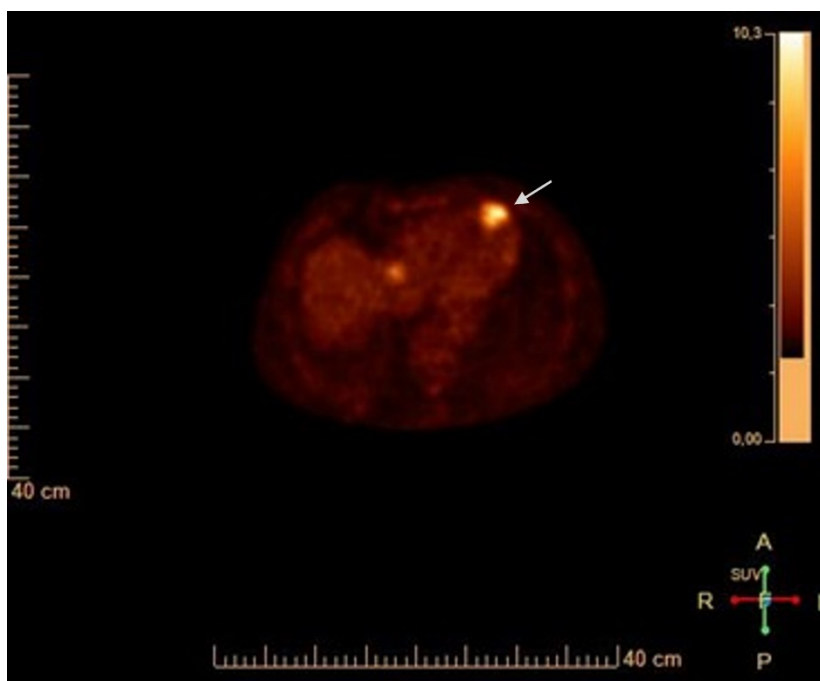

Рис.2. ПЭТ/КТ: очаг гиперфиксации радиофармпрепарата в области вершины сердца (обозначен стрелкой).

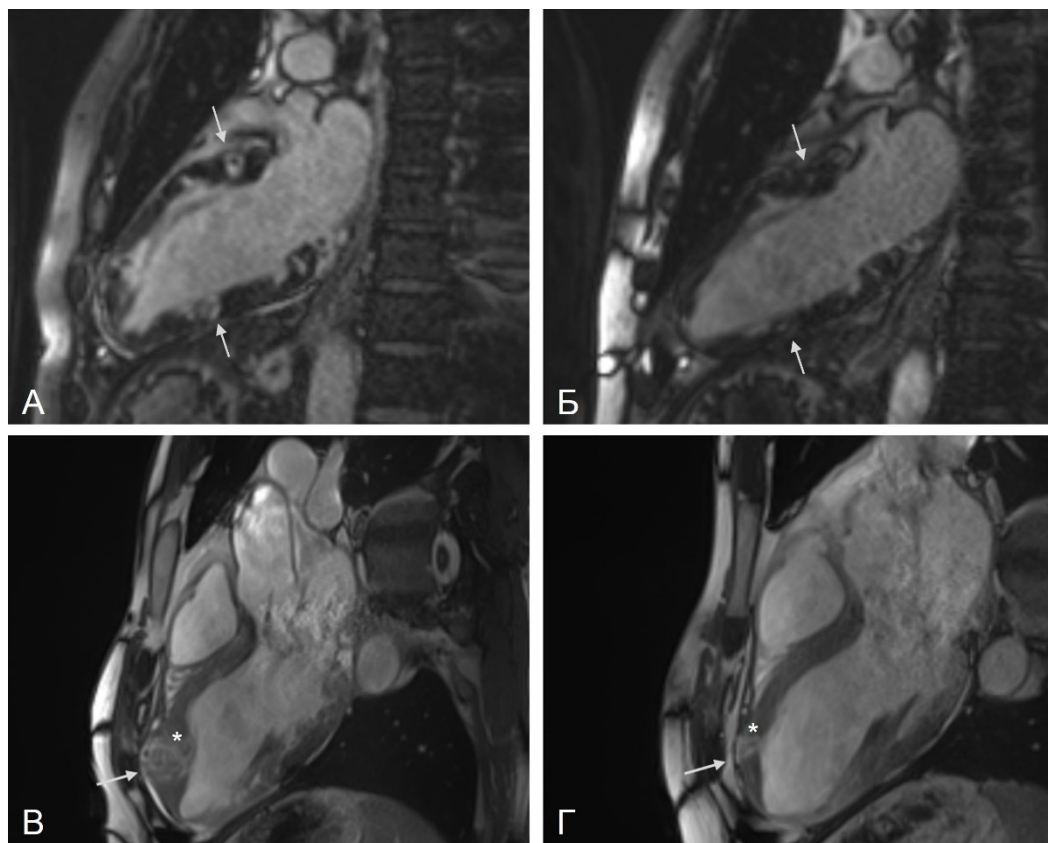

Рис.3. Магнитно-резонансная томография сердца: множественные интрамиокардиальные образования до начала иммунотерапии (слева) и после трех месяцев иммунотерапии (справа). А, Б – режим отсроченного контрастирования, двухкамерная проекция; В, Г – кино-режим, трехкамерная проекция. Стрелки указывают на несколько образований в стенках левого желудочка, звездочкой отмечено образование наибольших размеров.

Временная шкала

5 лет до госпитализации	Иссечение меланомы плеча (pT3bN0M0, BRAF-wt), лимфаденэктомия, иммунотерапия ниволумабом
День 0	Госпитализация с интенсивной "простреливающей" болью в правой половине грудной клетки. ЭКГ: ФП, элевация ST (V2-V5). Тропонин вч: 88 нг/л. Коронарография: отсутствие значимых стенозов
День 2	МРТ сердца: множественные интрамиокардиальные образования в стенках обоих желудочков. Наибольший очаг (40×26 мм) в области верхушки ЛЖ.
День 10	ПЭТ/КТ: множественные гиперметаболические очаги в области верхушки сердца, брюшной полости, забрюшинном пространстве, малом тазу, костях скелета.
День 14	Онкоконсилиум. Назначение иммунотерапии (ниволумаб + ипилимумаб)
3 месяца	МРТ сердца: регресс метастазов в размерах (размер наибольшего образования в области верхушки ЛЖ составил около 18×11 мм).
4 месяца	ПЭТ/КТ: регресс метаболической активности РФП в верхушке сердца, уменьшение размеров и снижение метаболизма РФП в образованиях брюшной полости, забрюшинного пространства и малого таза, в костях и мягких тканях. Продолжена терапия ниволумабом.

Сокращения: ЭКГ – электрокардиография, ЛЖ – левый желудочек, ФВ – фракция выброса, ФП – фибрилляция предсердий, МРТ – магнитно-резонансная томография, ПЭТ/КТ – позитронно-эмиссионная томография, совмещенная с компьютерной томографией, РФП – радиофармпрепарат